一、男性盆会阴结构在横断层面的分段及配布

男性盆腔脏器和会阴结构自上而下可分为三段：①第5腰椎间盘至髋臼上缘平面，主要为下腹部的器官结构，可显示腹膜腔下份、肠管、输尿管、髂血管及淋巴结、腰丛、骶丛等。②髋臼上缘至耻骨联合下缘平面，主要为盆腔器官结构，可显示盆筋膜及筋膜间隙、泌尿生殖器官、直肠和精索等。③耻骨联合下缘以下平面，主要为男性会阴结构，可显示阴茎、睾丸、肛管和尿道等。

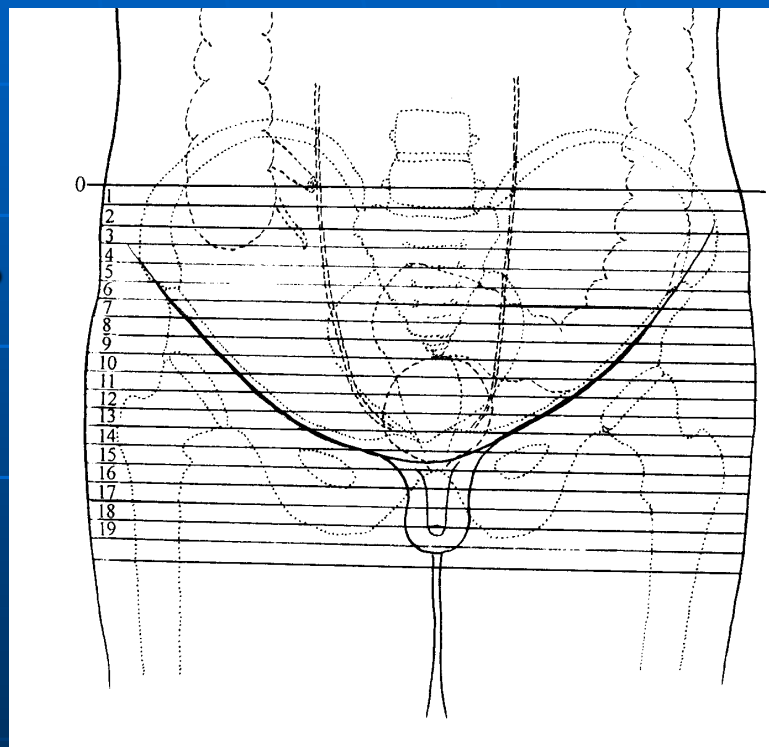

二、前列腺在横断层面的形态及结构

前列腺位于膀胱颈与尿生殖膈之间，在横断层面上前列腺的底通常于耻骨联合上份的层面出现，在耻骨弓以下的层面消失。前列腺在其上、中份的层面呈半球形，前外侧面略呈弧形凸起，后壁较为平坦，边界清楚，表面光滑，左右对称。尿道穿经前列腺的位置偏前。



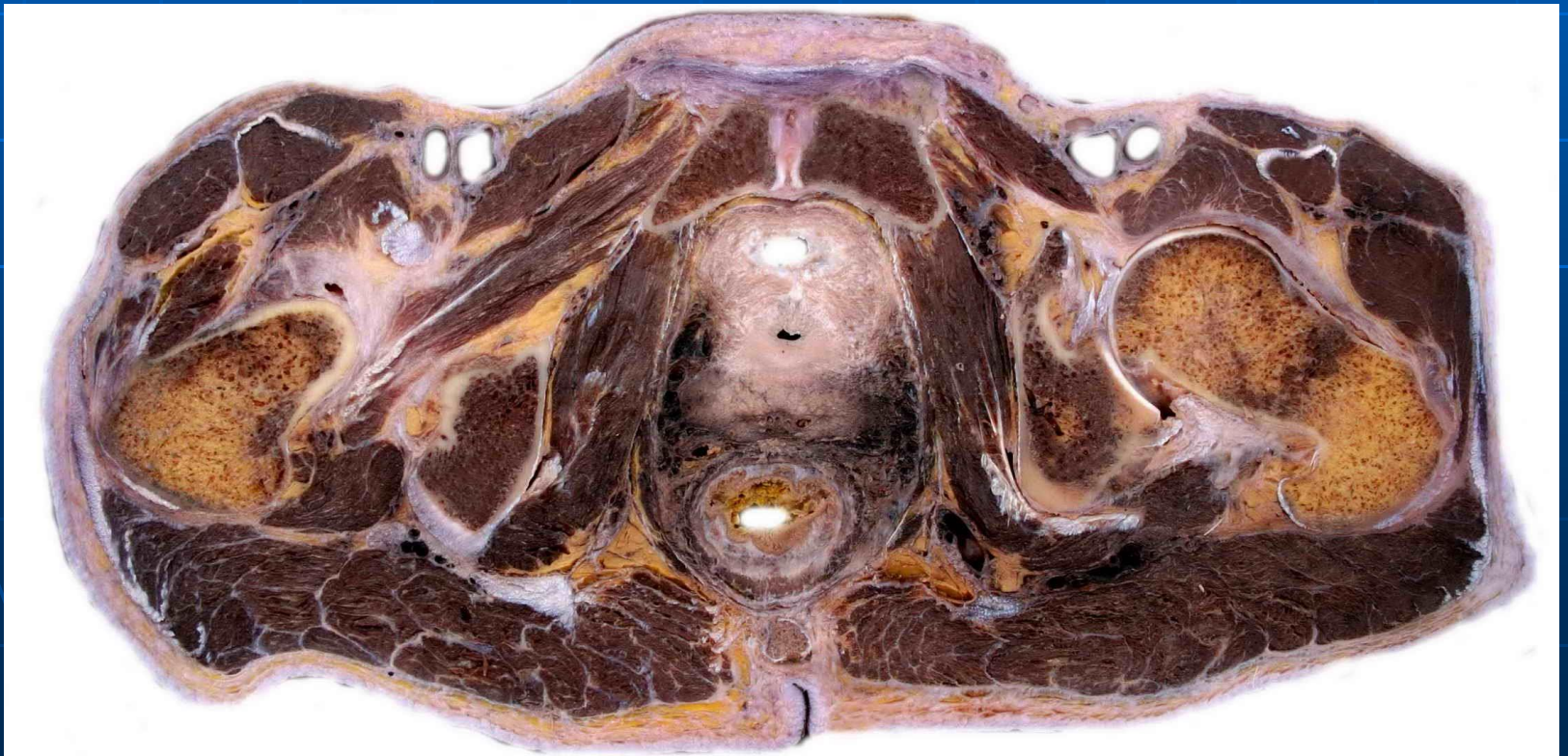

前列腺中部层面 为经耻骨联合中份和尾骨尖的平面，前列腺呈板栗形，侧面隆凸，后面平坦。尿道前列腺部的位置偏前，尿道后壁上可见突入腔内的尿道嵴，嵴后方有前列腺小囊，囊的两侧可见射精管斜穿前列腺实质。断面结构由前叶、中叶、侧叶和后叶组成。



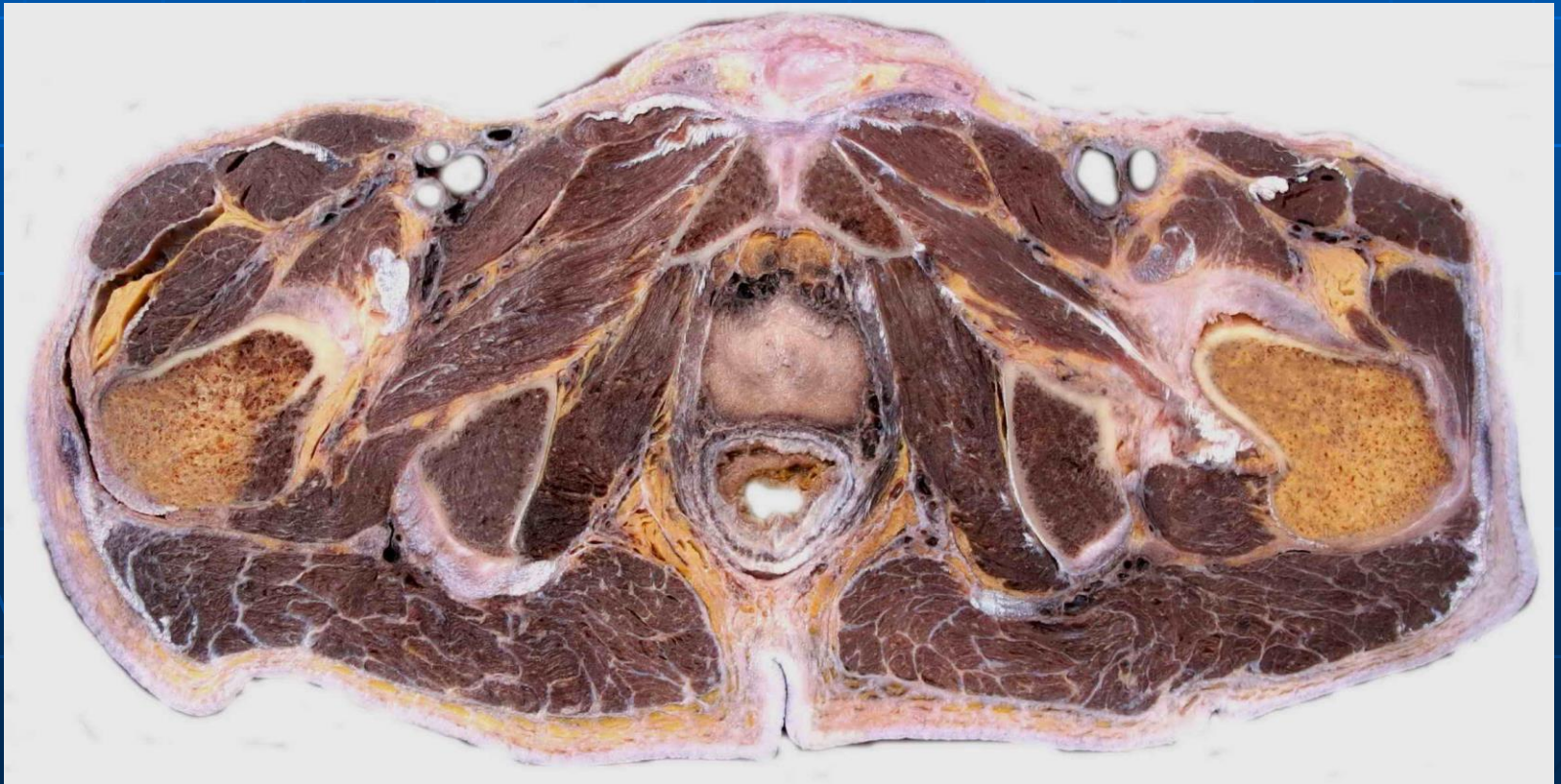

前列腺下部层面 为经前列腺尖和耻骨弓的平面，前列腺呈三角形或新月形，两侧稍凸，紧贴肛提肌；后方的凹陷为后正中沟，有时也可见尿道海绵体的起始部。断面结构主要由左、右侧叶组成。

