二、会阴的应用解剖



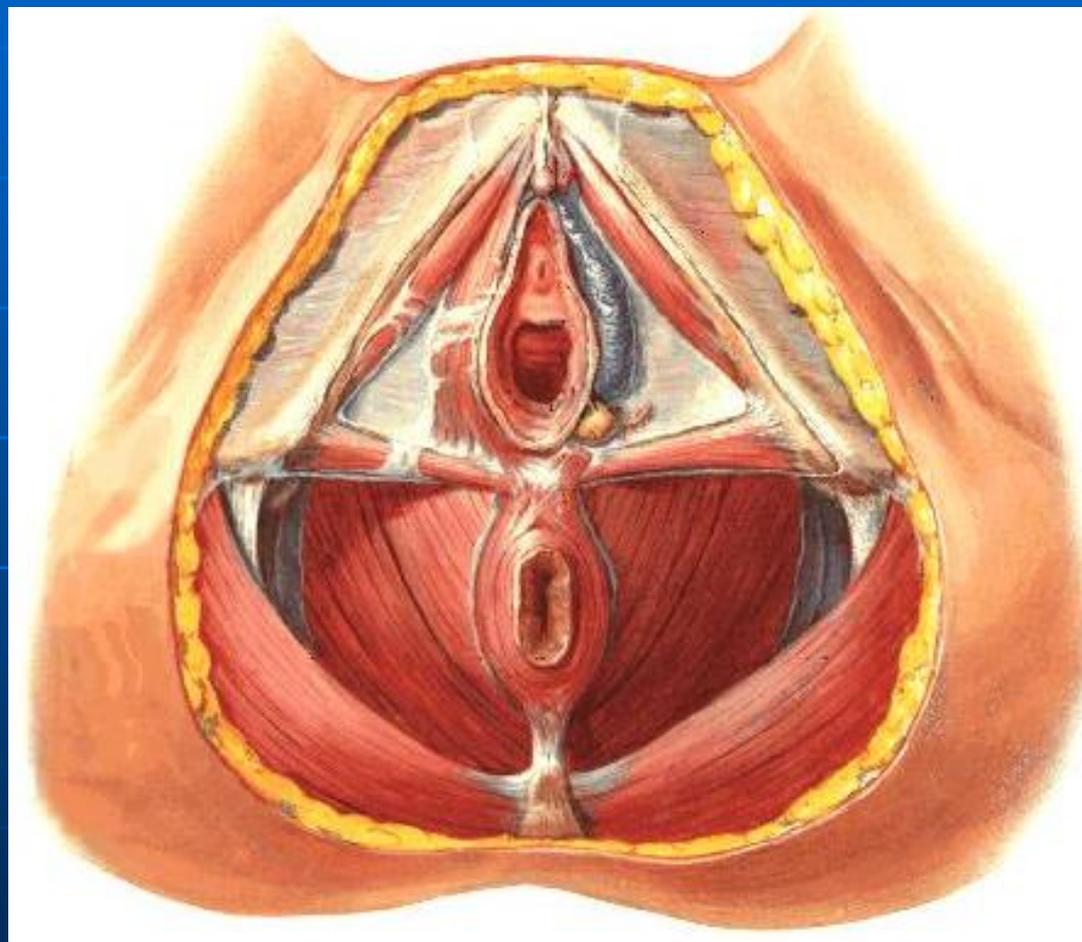

女性

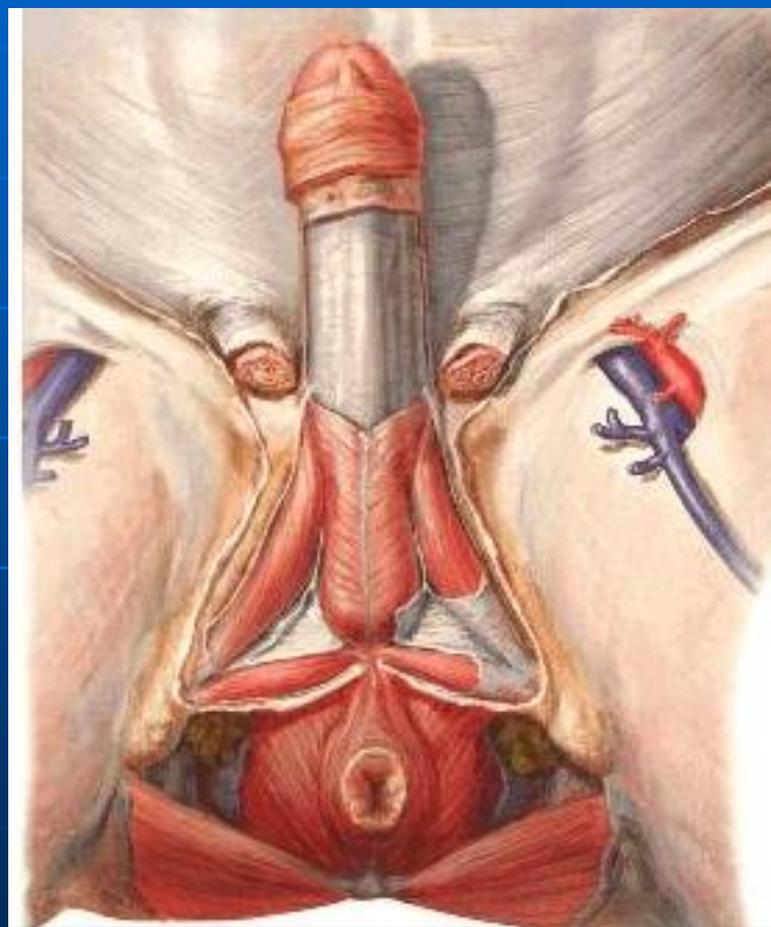

男性

尿生殖三角



肛门三角



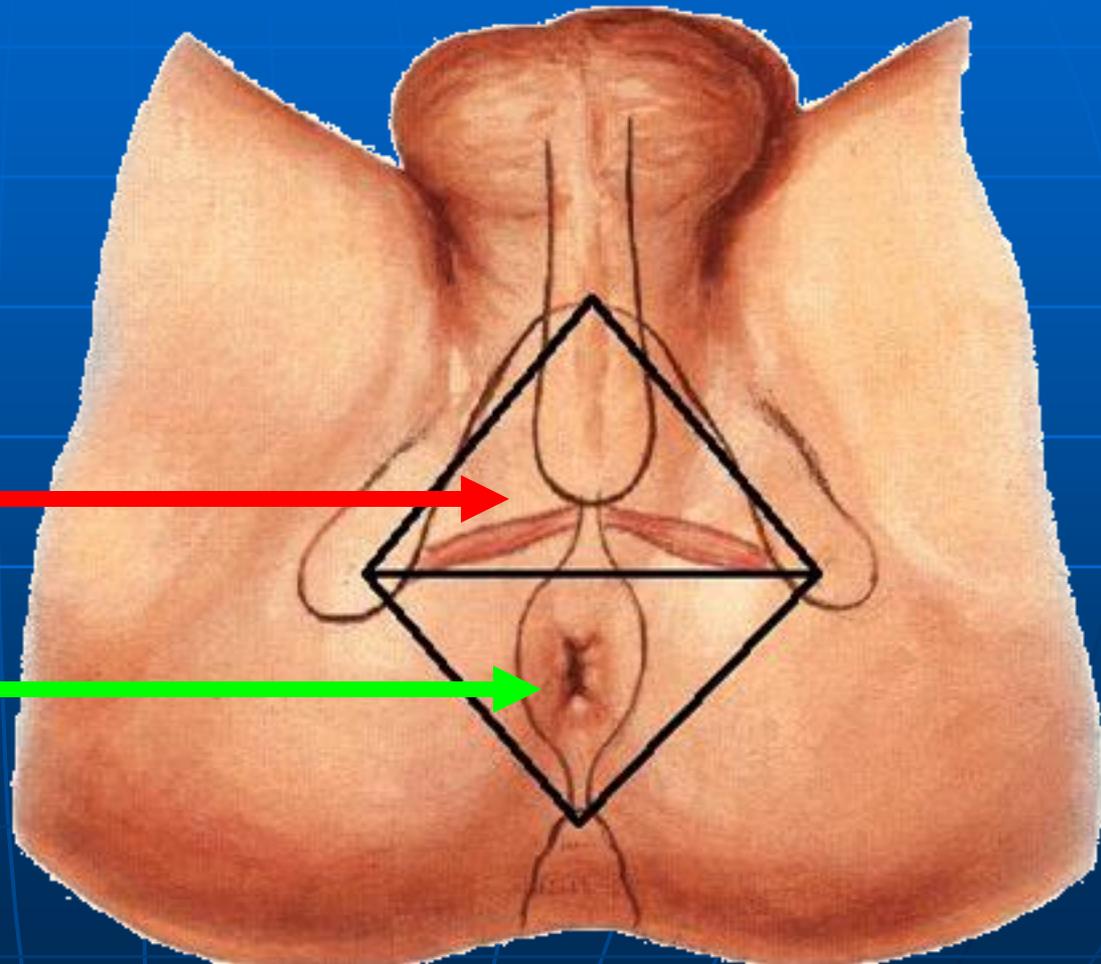

男性

尿生殖三角

肛门三角



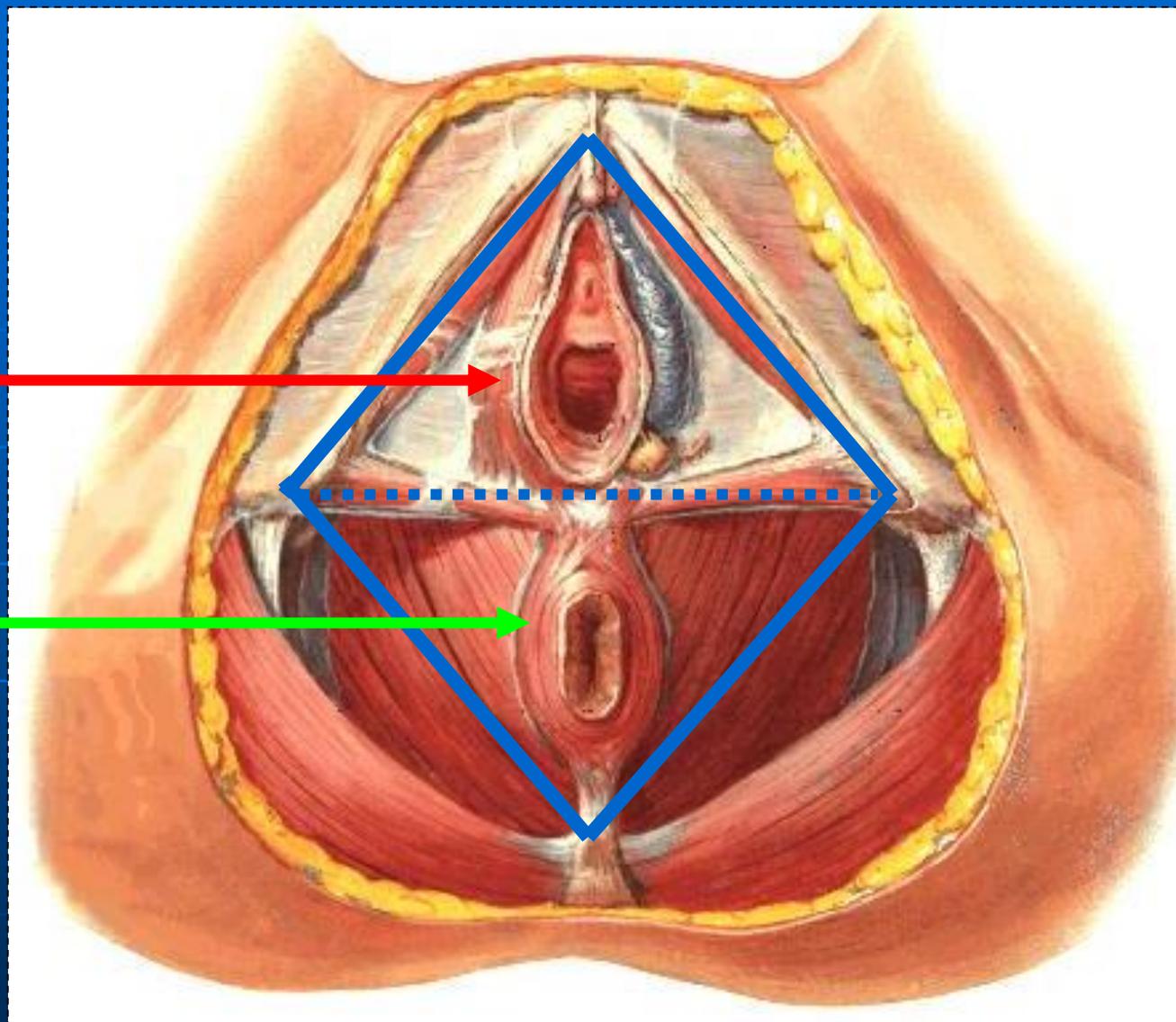

女性

尿生殖膈（尿生殖膈上、下筋膜及
尿道括约肌和会阴深横肌）
盆膈（盆膈上、下筋膜及肛提肌和尾骨肌）



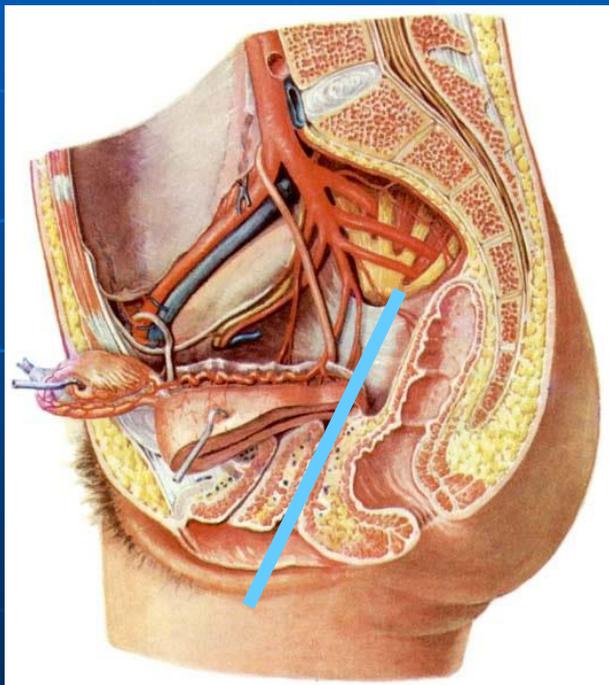

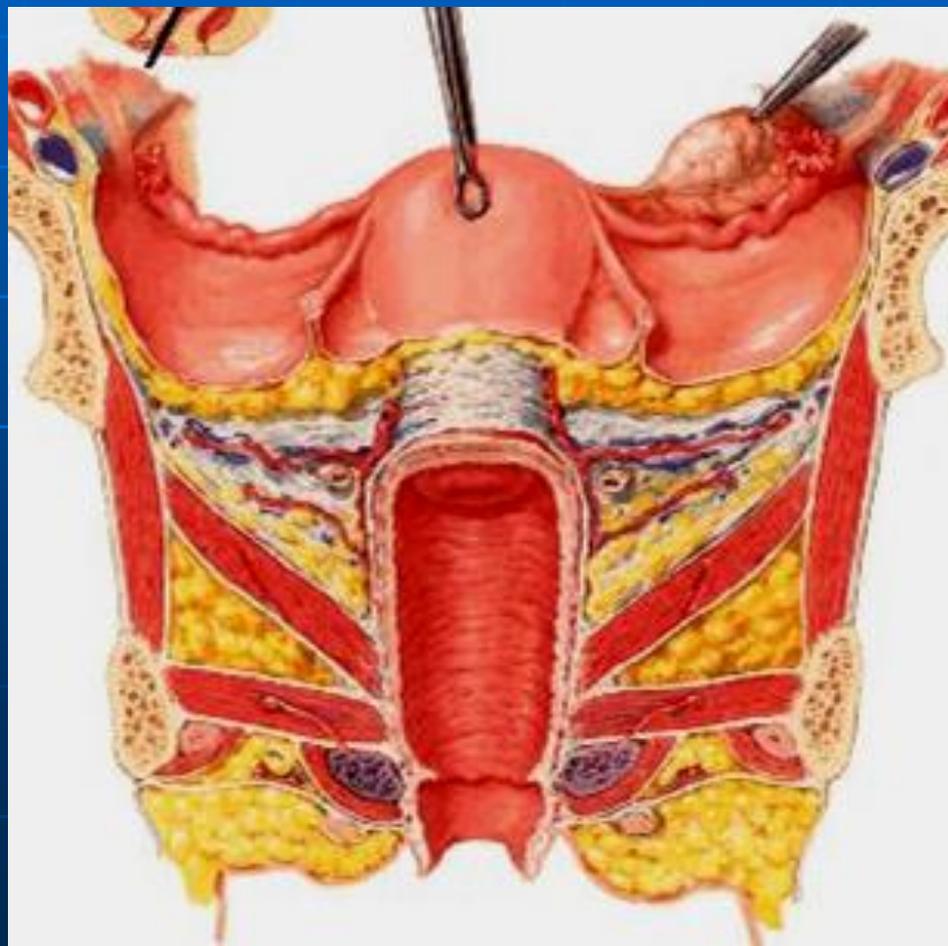

1. 肛管anal canal

上起自肛柱上端的肛直肠线，
下至肛门。



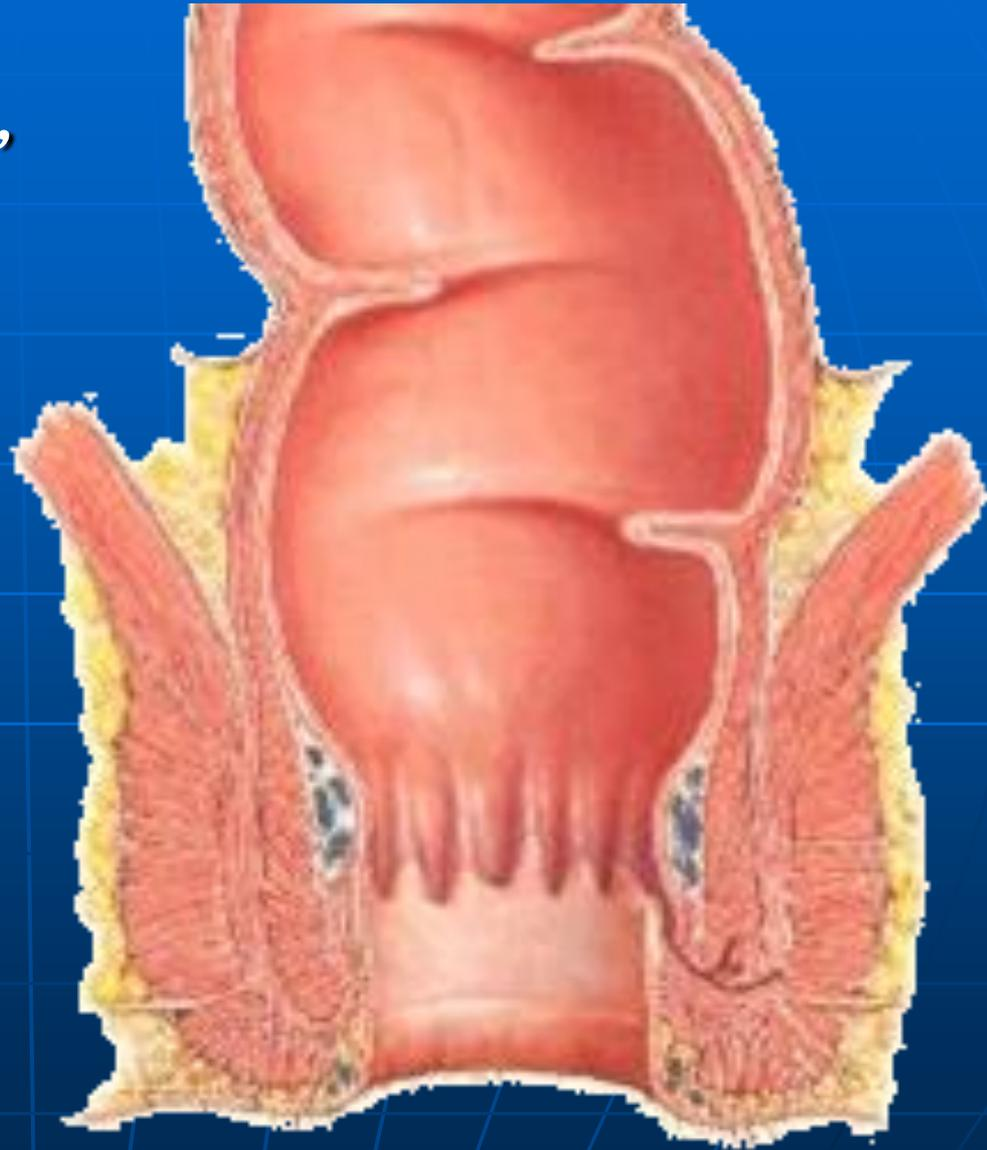

2.坐骨肛门窝(ischioirectal fossa):

- 1) 位于肛管与坐骨之间,为一对呈尖向上的楔形腔隙;
- 2) 窝内充满大量脂肪,称**坐骨肛门窝脂体**;
- 3) 毗邻;
- 4) 坐骨肛门窝外侧壁上,有一矢状位的管状裂隙,称**阴部管**

