

# 第五节 脊柱区断面解剖及影像

## 一、脊柱颈段断面解剖及影像

(一) 颈段横断面解剖及影像

(二) 颈段矢状断面解剖及影像

## 二、脊柱胸段断面解剖及影像

(一) 胸段横断面解剖及影像

(二) 胸段矢状断面解剖及影像

## 三、脊柱腰段断面解剖及影像

(一) 腰段横断面解剖及影像

(二) 腰段矢状断面解剖及影像

## 四、骶尾段断面解剖及影像

(一) 骶尾段横断面解剖及影像

(二) 骶尾段矢状断面解剖及影像

# 一、脊柱颈段断面解剖及影像

## (一) 颈段横断面解剖及影像

### 1. 经寰枕关节的横断层面 (CT)



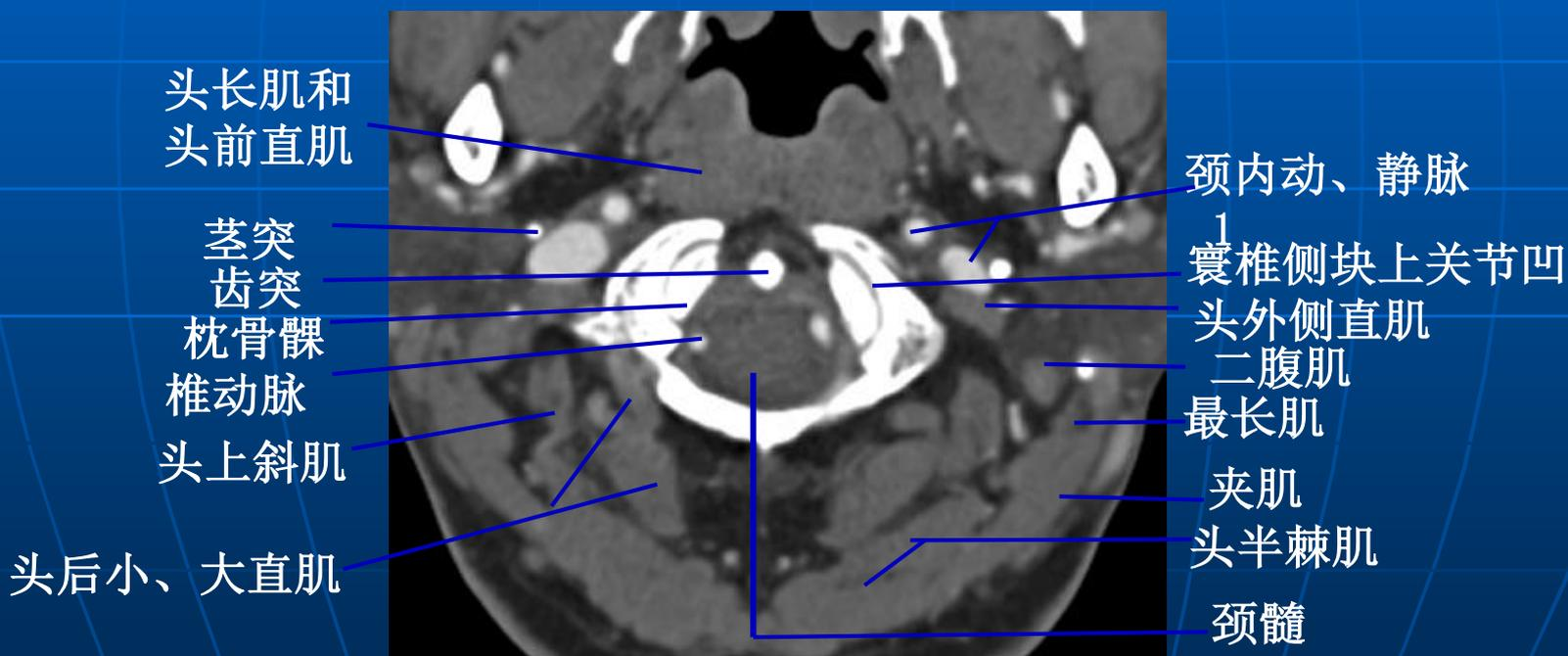

## 2.经环枢关节的横断层面（CT）



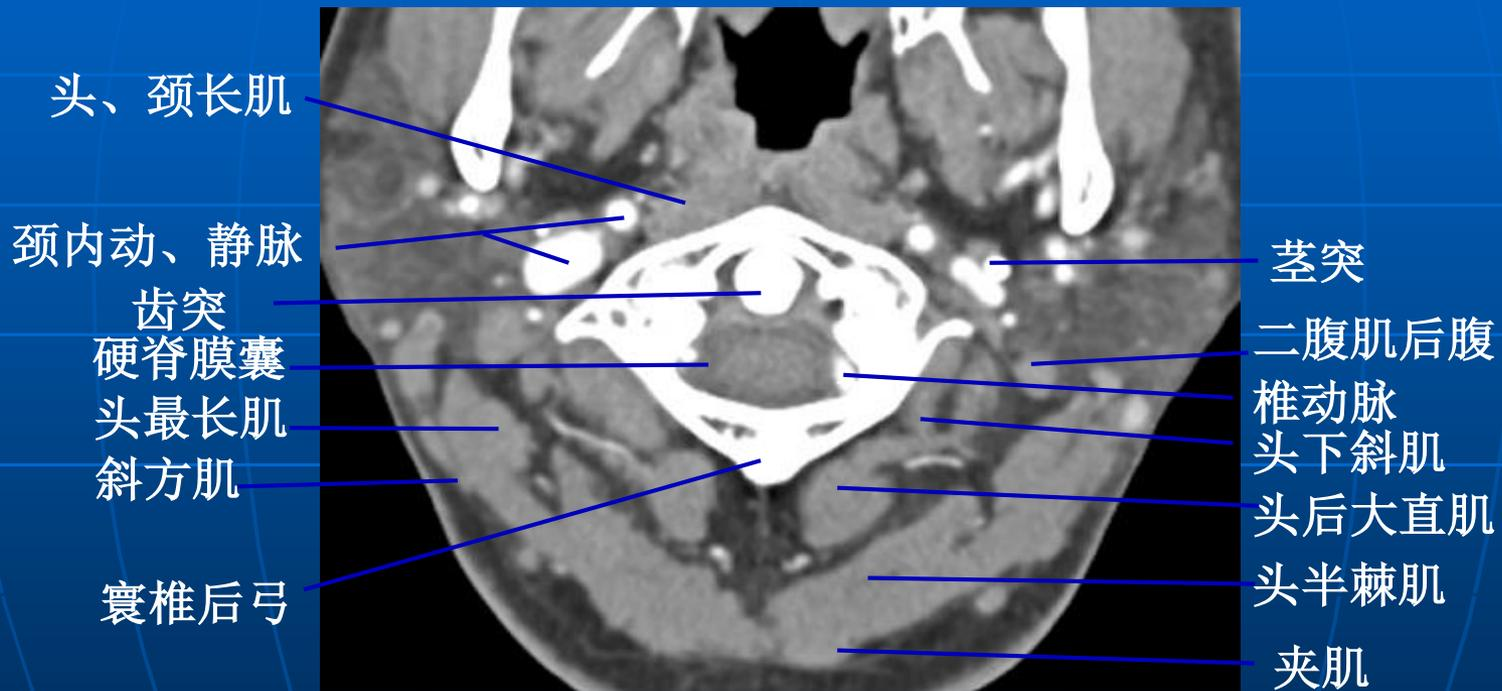

### 3.经颈椎椎弓根的横断层面（CT）



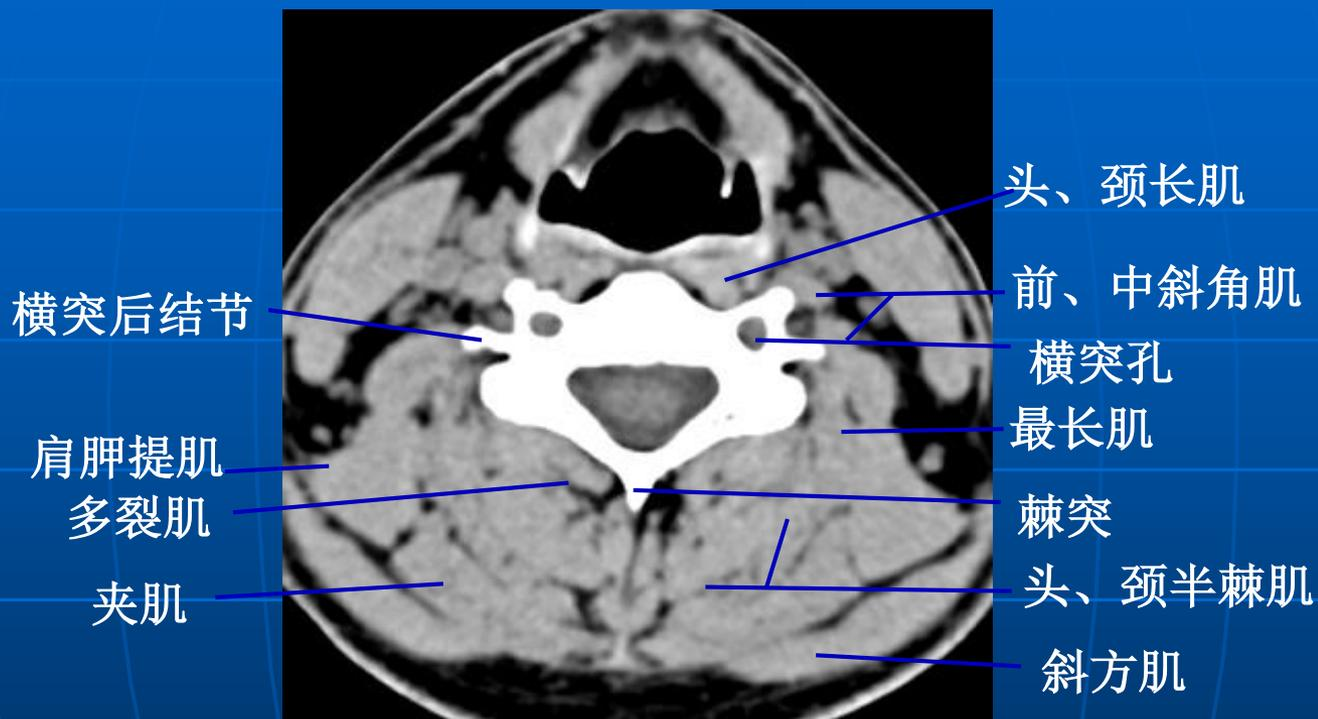

## 4.经颈椎椎体下部的横断层面（CT）

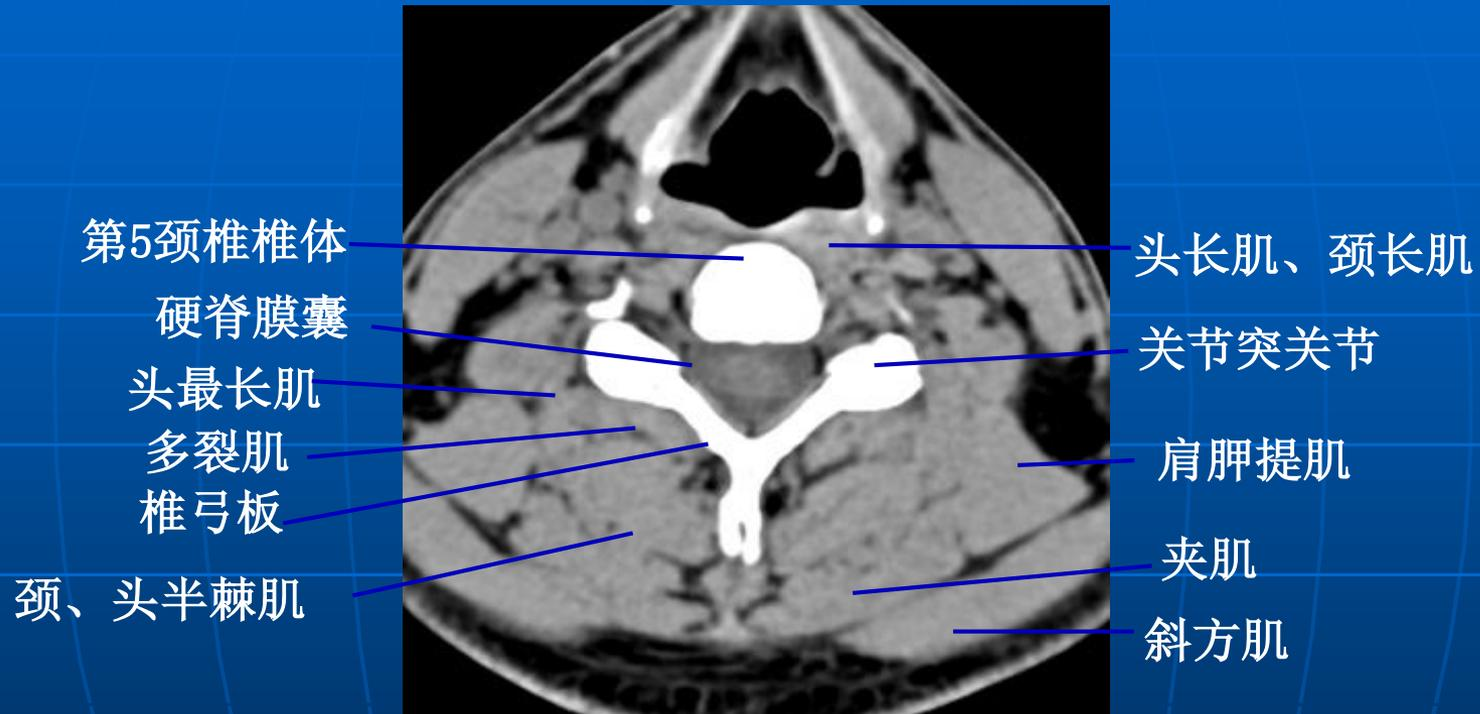

## 5.经颈椎椎间盘的横断层面（CT）

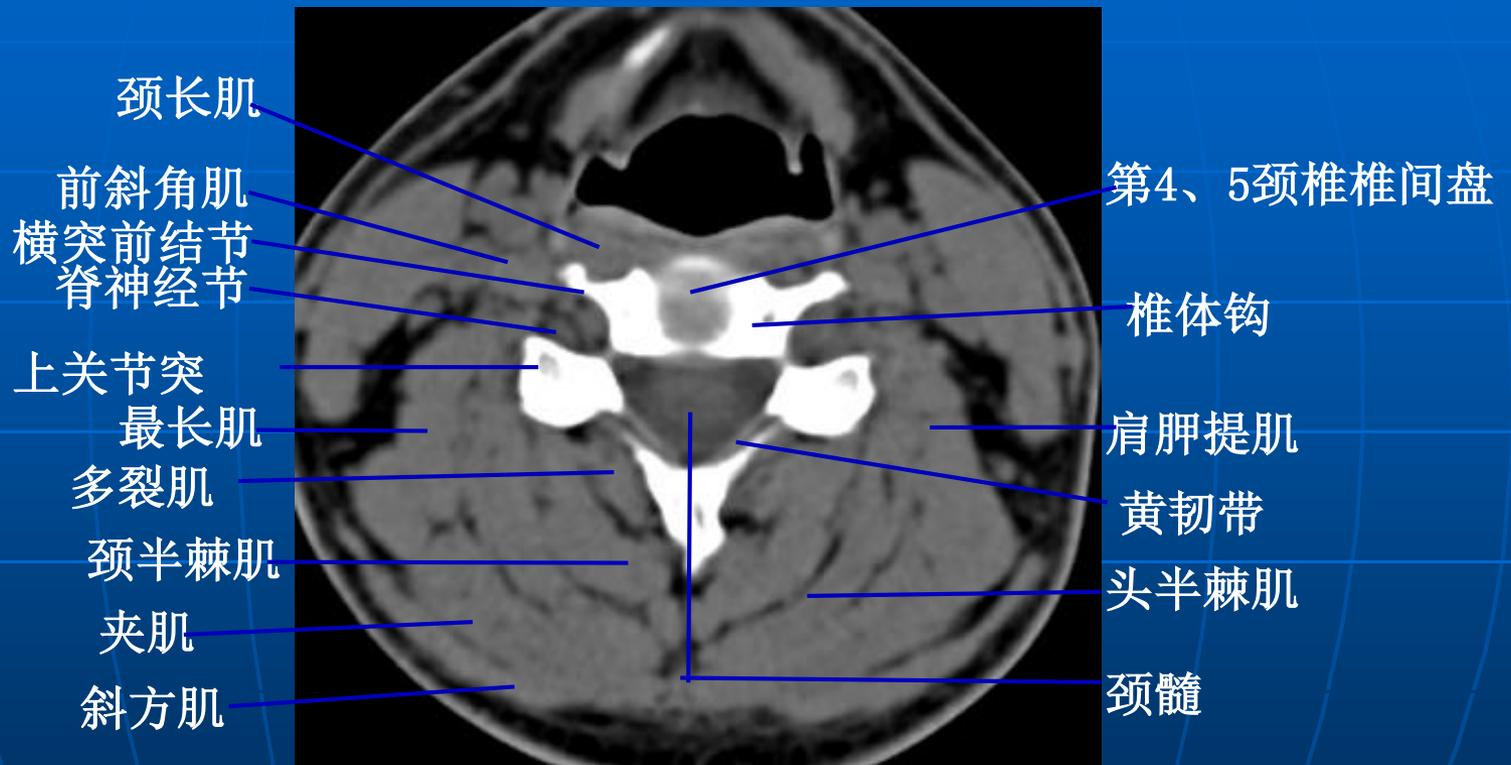

## (二) 颈段矢状面解剖及影像

### 1. 经颈段正中的矢状层面 (MRI FSE T<sub>2</sub>WI)



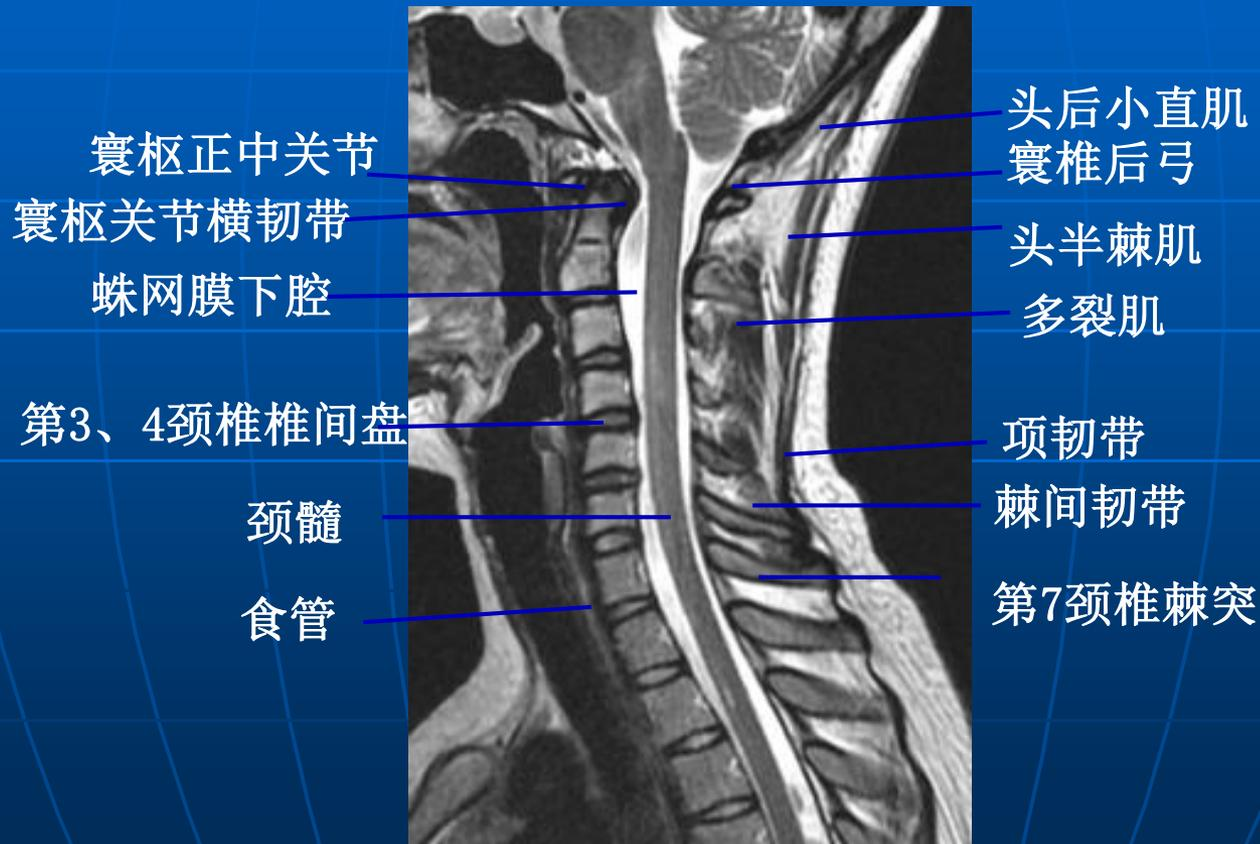

## 2.经颈椎旁正中的矢状层面（MRI FSE T<sub>2</sub>WI）



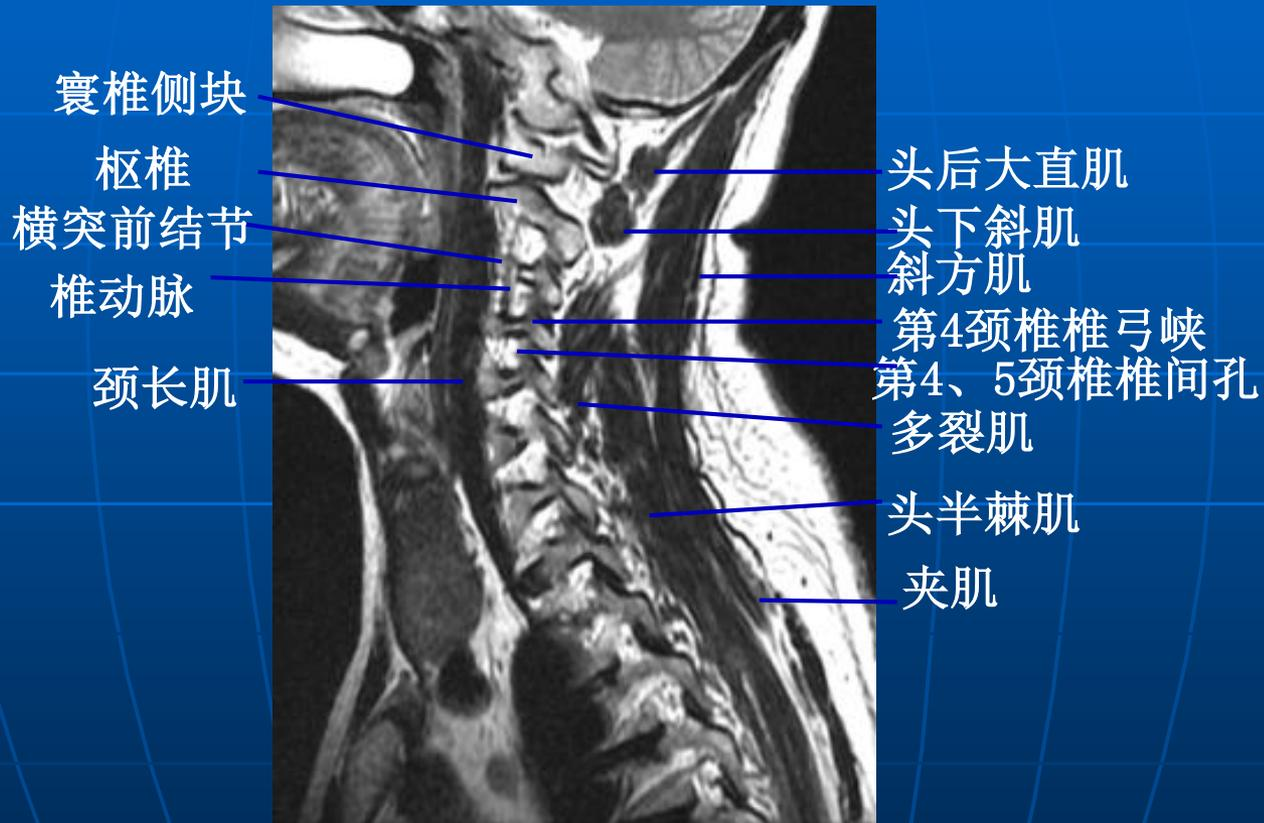

## 二、脊柱胸段断面解剖及影像

### (一) 胸段横断面解剖及影像

#### 1. 经胸椎椎弓根的横断层面 (CT)



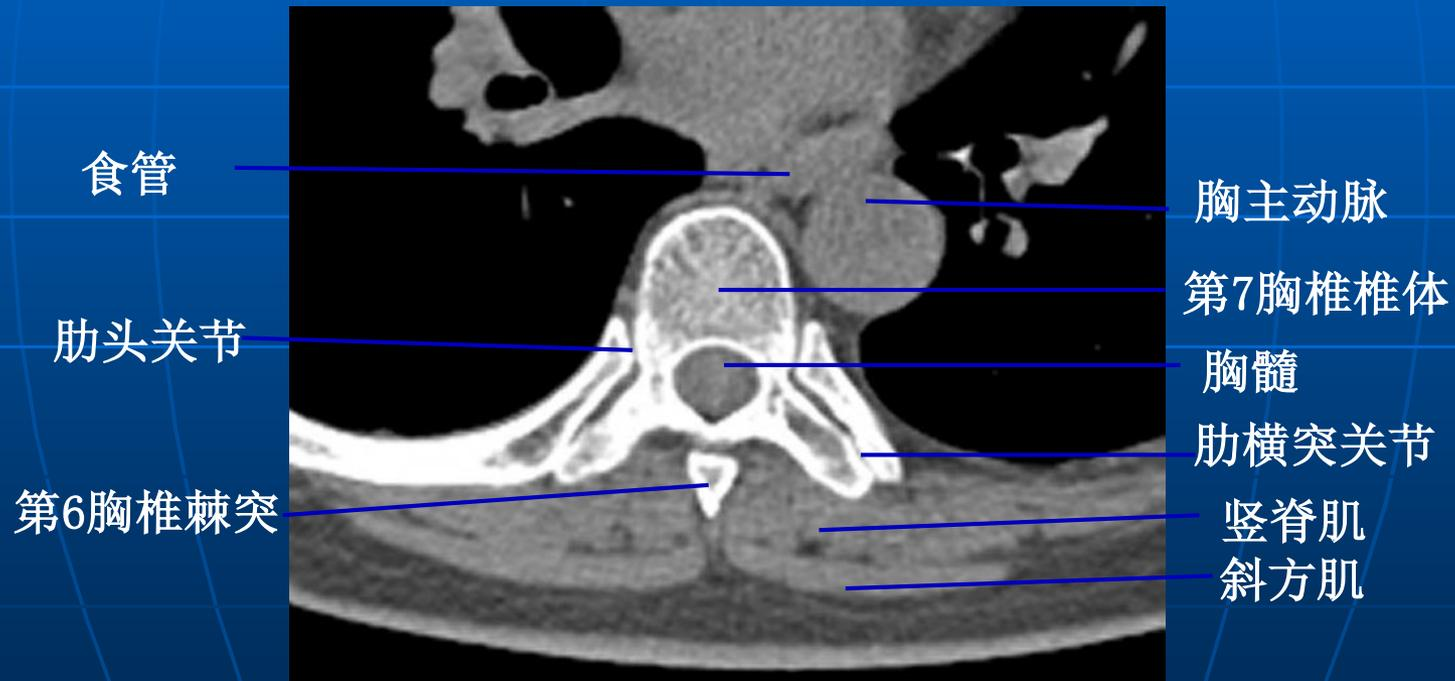

## 2.经胸椎椎体下部的横断层面（CT）

第7胸椎椎体

脊神经节

竖脊肌



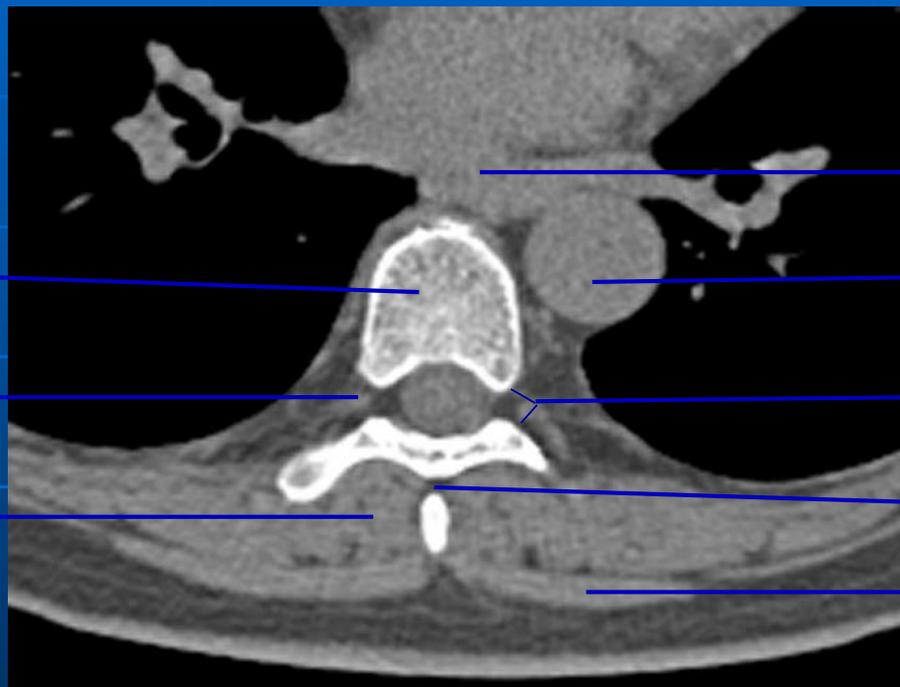

食管

胸主动脉

椎间孔

棘间韧带

斜方肌

### 3.经胸椎椎间盘的横断层面（CT）

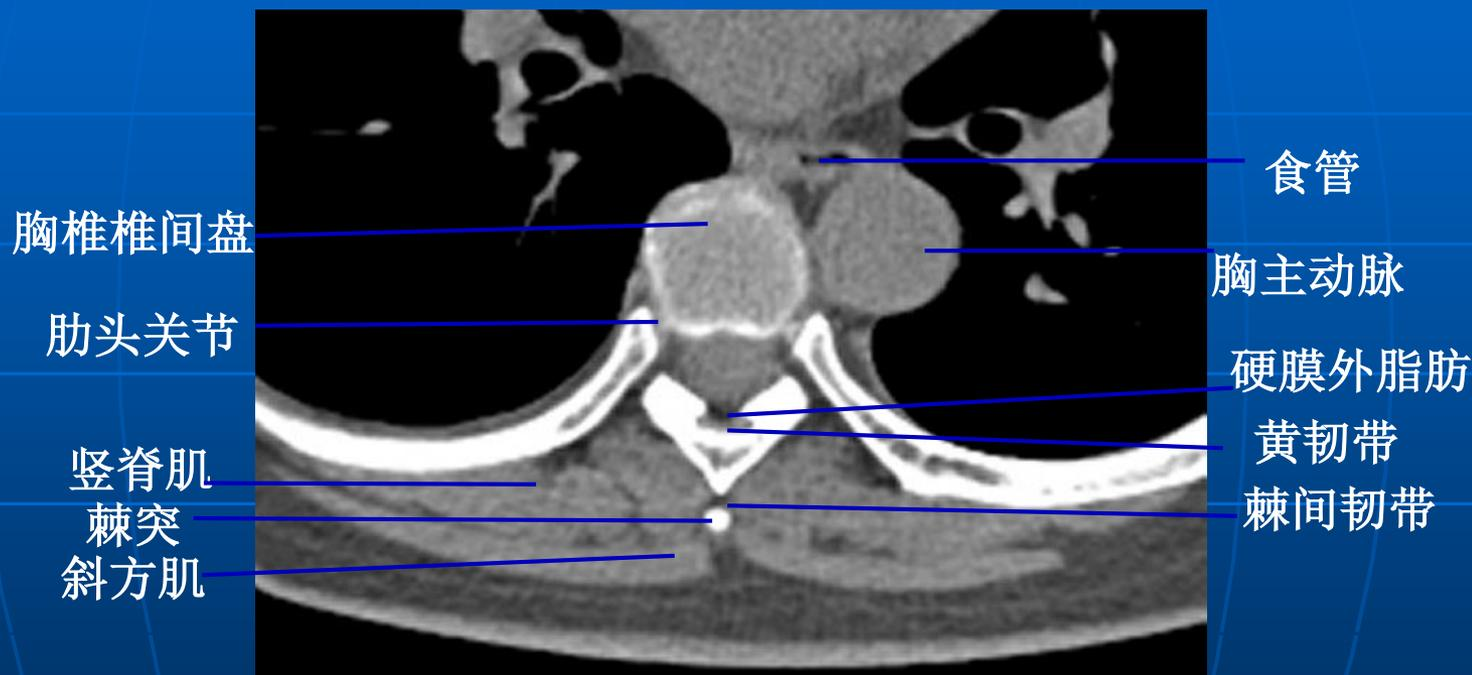

## (二) 胸段矢状面解剖及影像

### 1. 经胸椎正中的矢状层面 (MRI FSE T<sub>2</sub>WI)



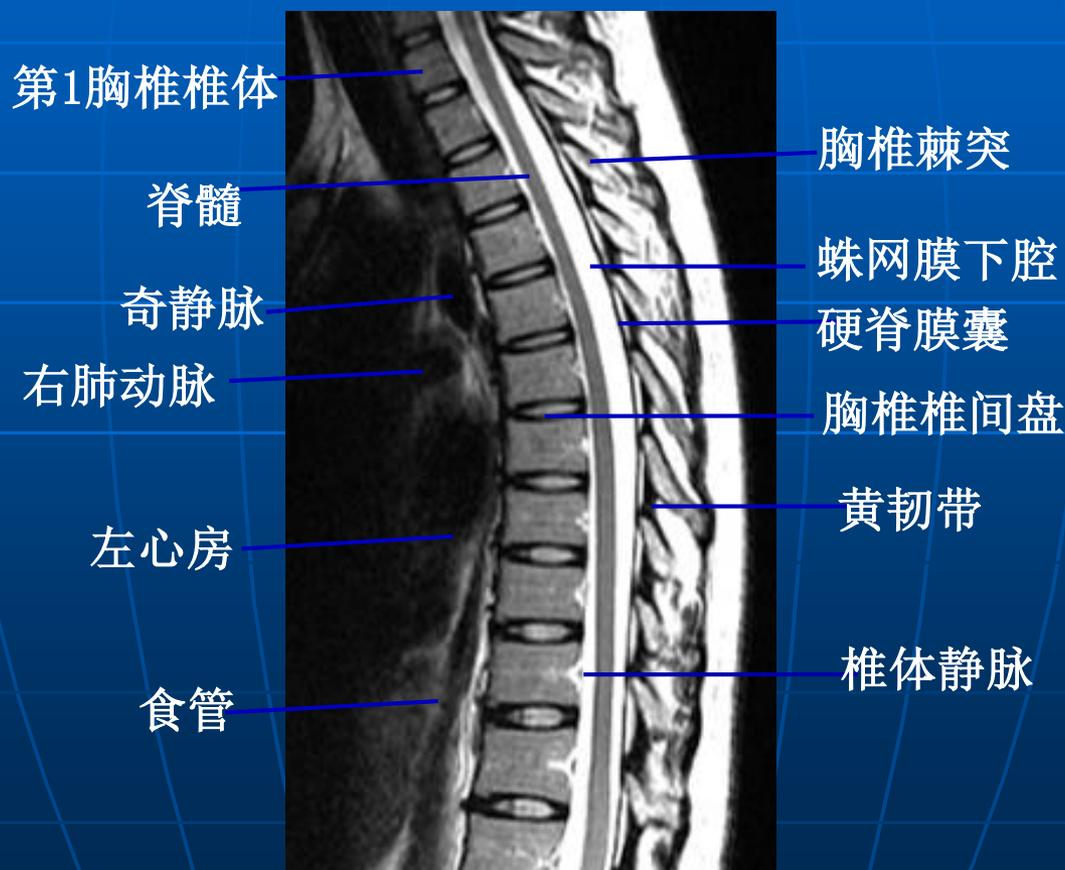

## 2.经胸椎旁正中的矢状层面（MRI FSE T<sub>2</sub>WI）



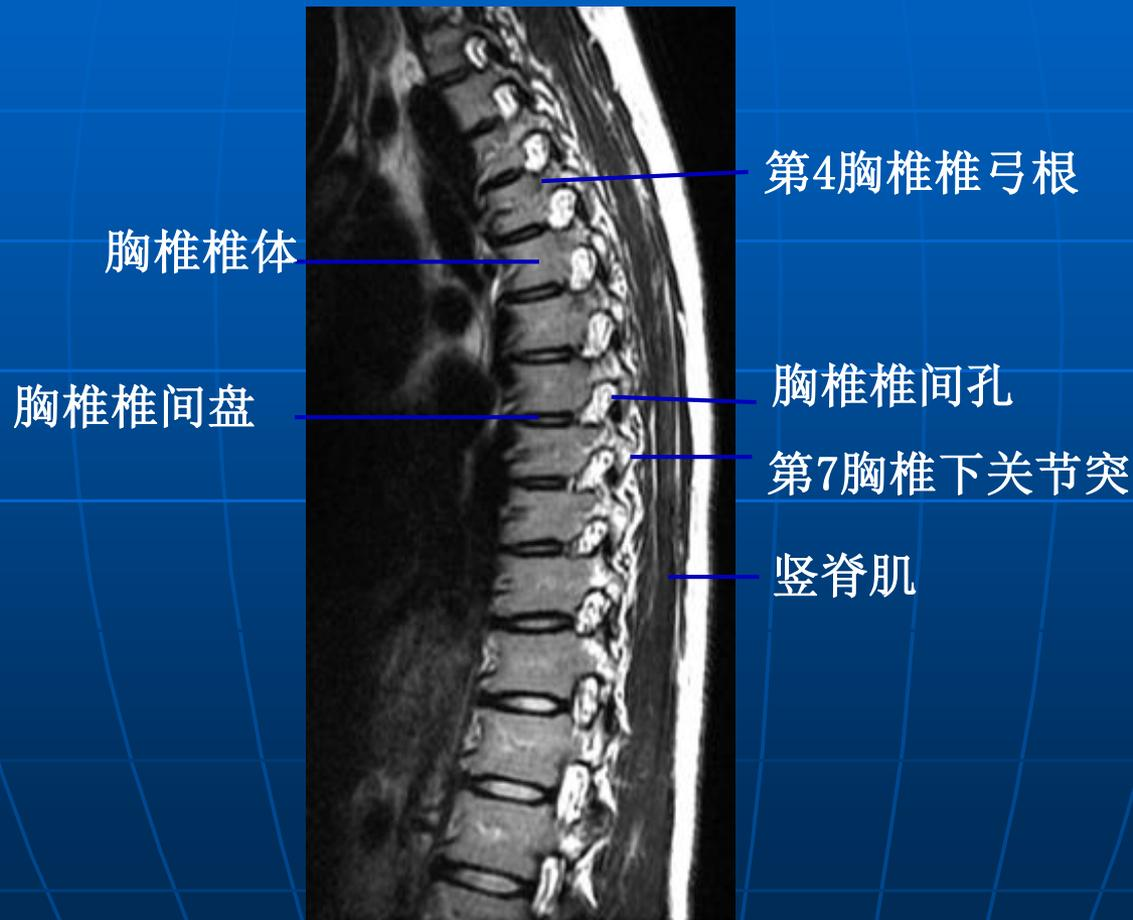

# 三、脊柱腰段断面解剖及影像

## (一) 腰段横断面解剖及影像

### 1. 经腰椎椎弓根的横断层面 (CT)



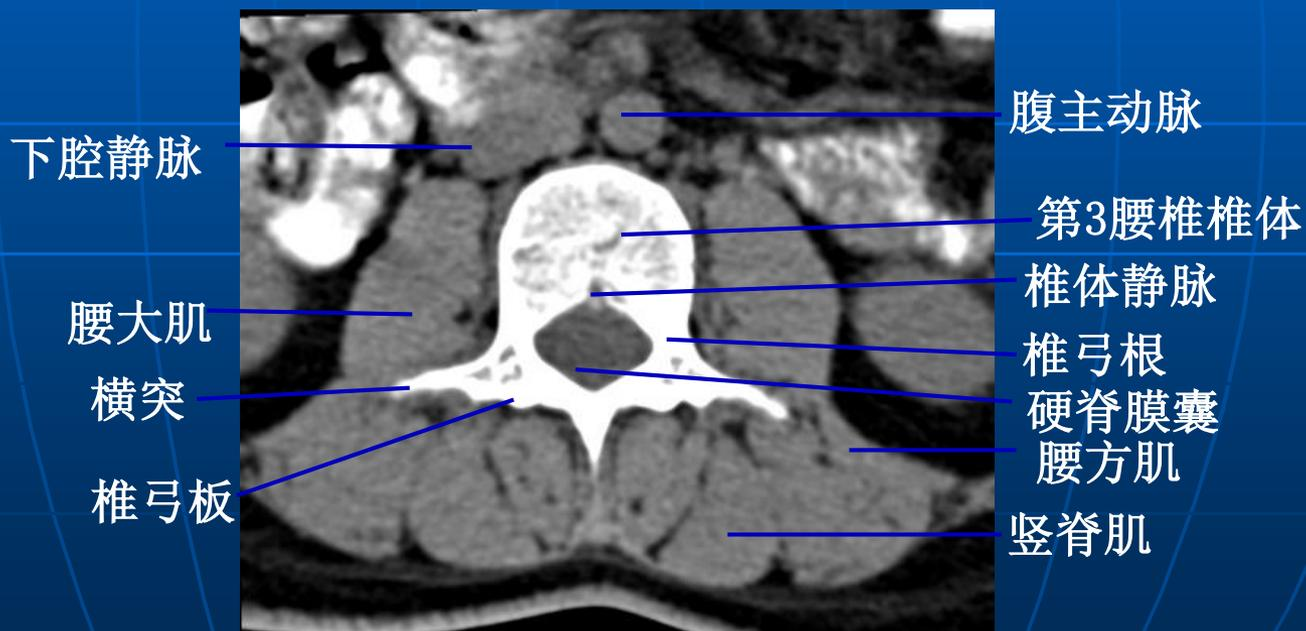

## 2.经腰椎椎体下部的横断层面（CT）



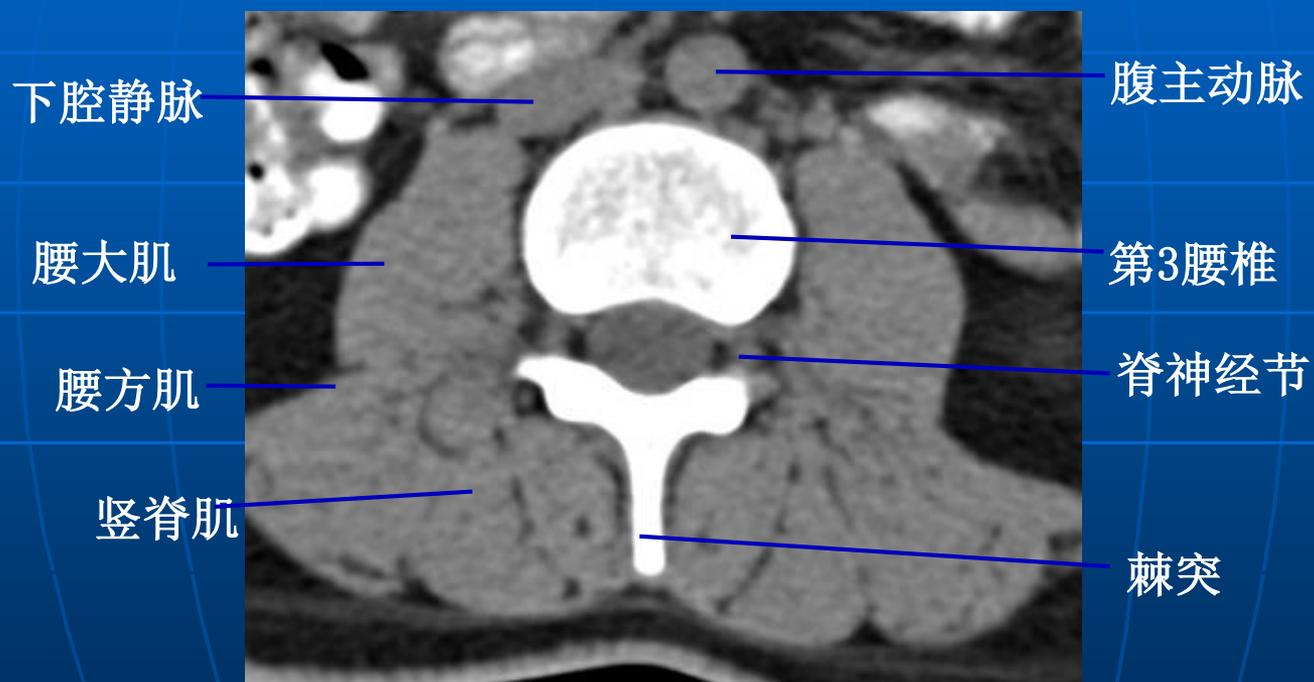

### 3.经腰椎椎间盘的横断层面（CT）



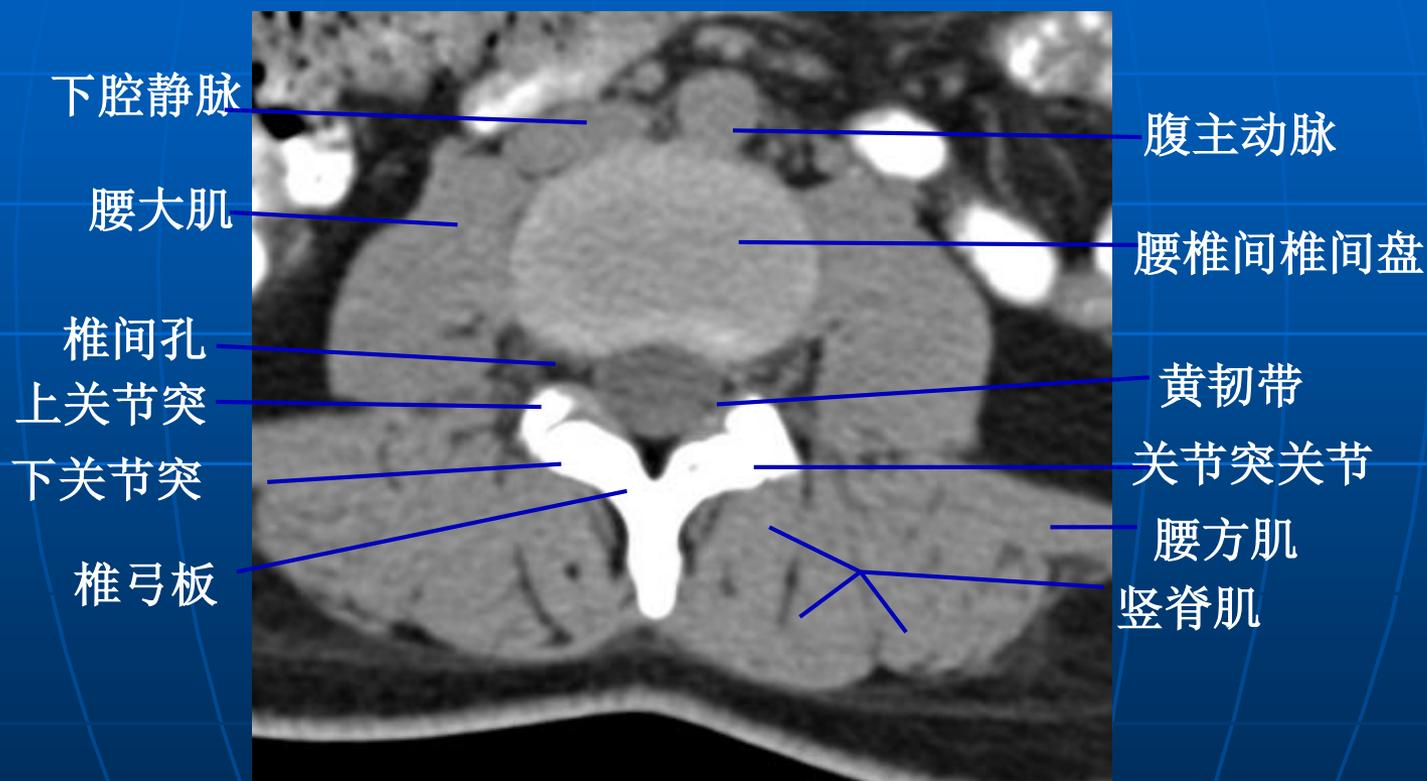

# 三. 脊柱腰段断面解剖及影像

## (二) 腰段矢状面解剖及影像

### 1. 经腰椎正中的矢状层面 (MRI FSE T<sub>2</sub>WI)



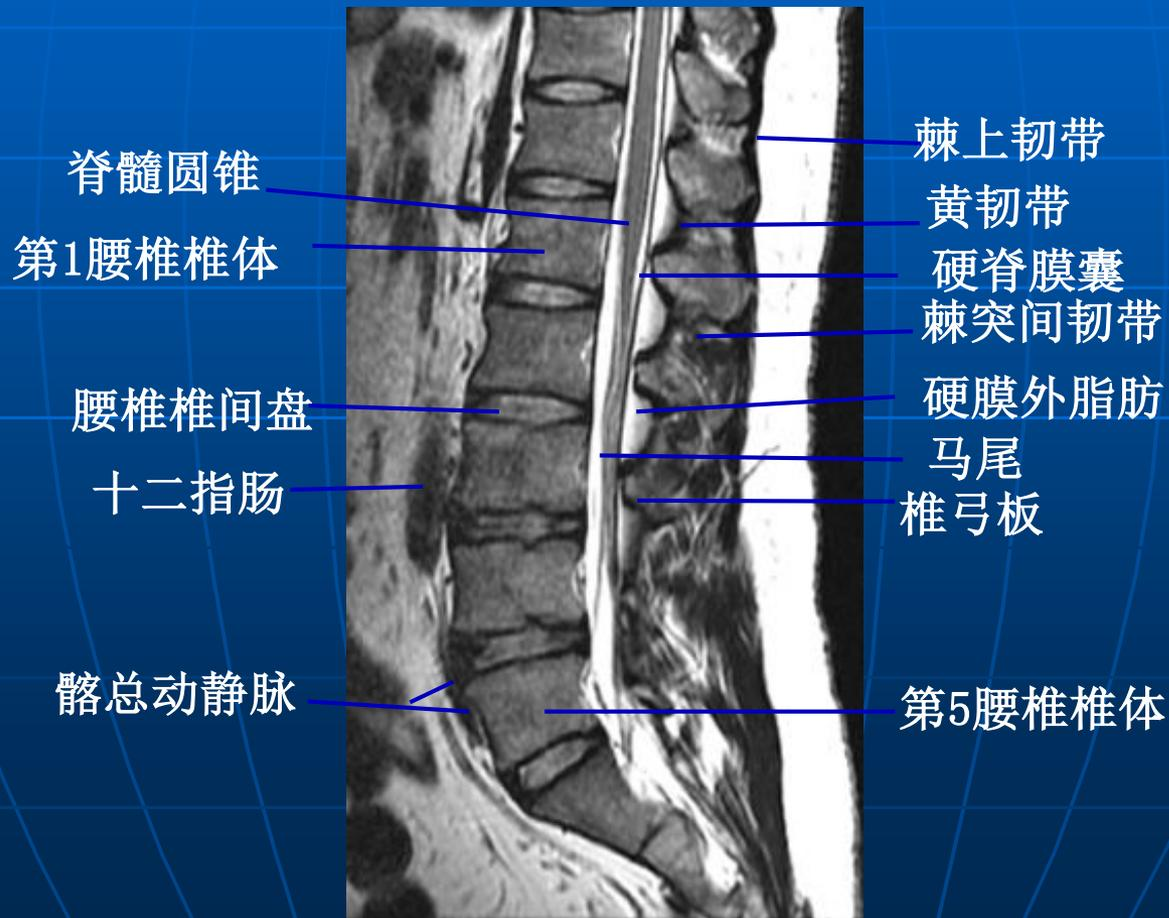

## 2.经腰椎旁正中的矢状层面（MRI FSE T<sub>2</sub>WI）



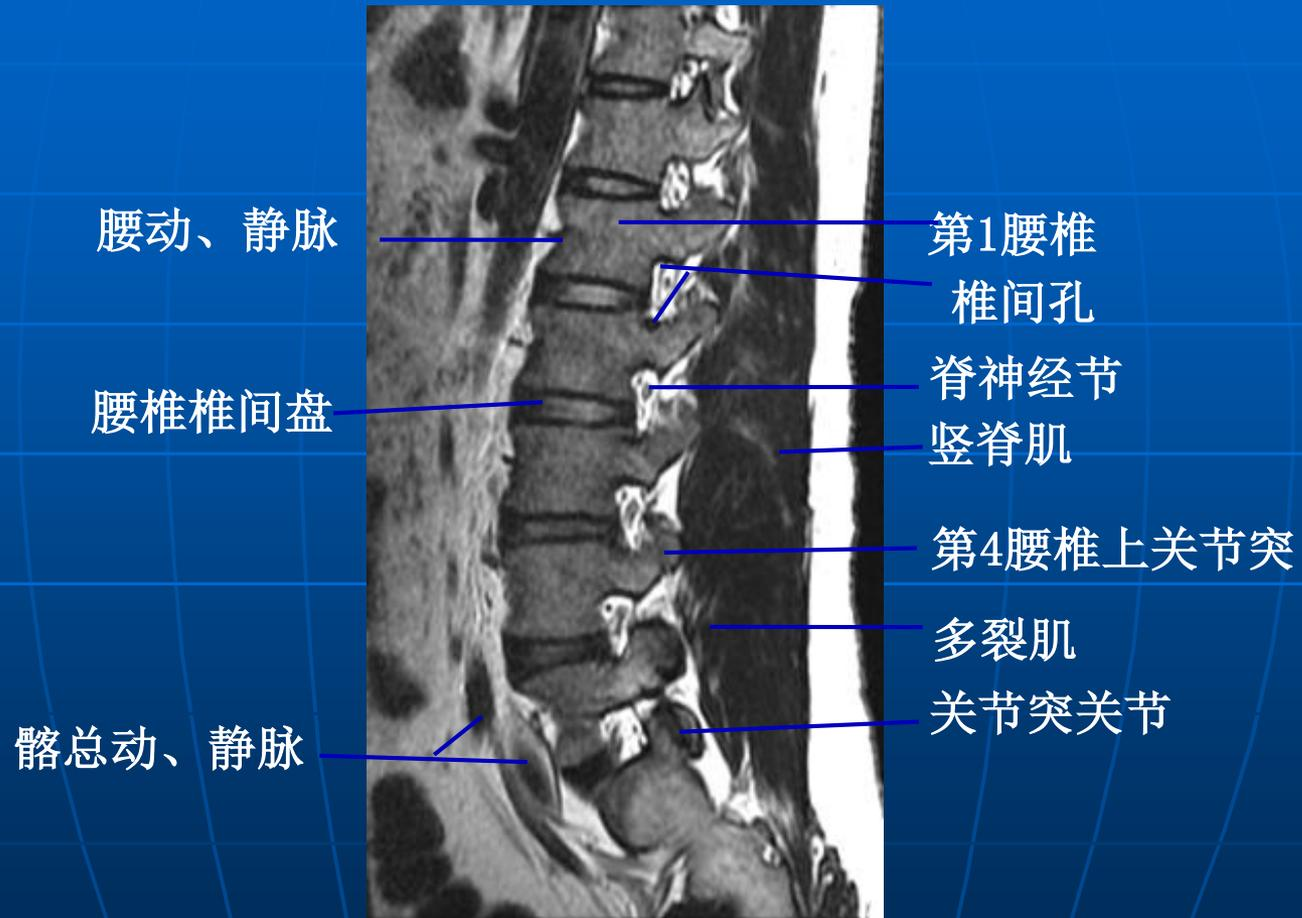

# 四、脊柱骶段断面解剖及影像

## (一) 腰段横断面解剖及影像

### 1. 经第1骶椎椎体的横断层面 (CT)



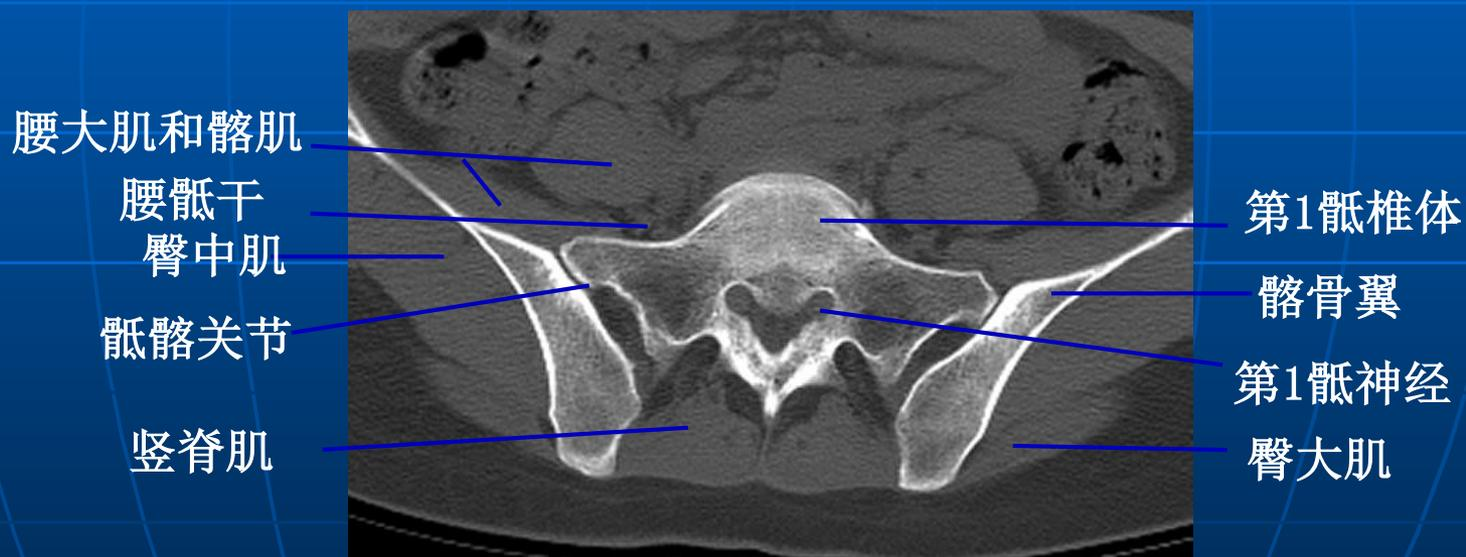

## 2.经第2骶椎体的横断层面（CT）



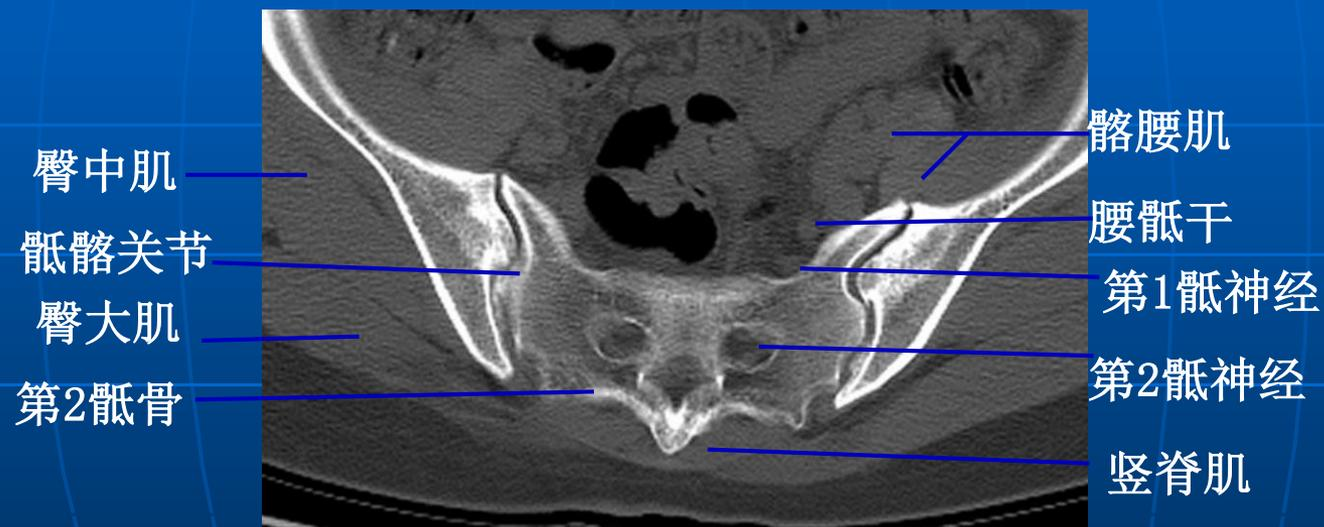

## （二）骶尾段的矢状面解剖及影像

经骶、尾骨正中的矢状层面（MRI FSE T<sub>2</sub>WI）

